

Dermatoscopia: Casos clínicos

Dermatoscopia: Casos clínicos

Horacio Cabo

Doctor en Medicina, Especialista en Dermatología.
Ex Jefe de Servicio, Instituto de Investigaciones Médicas A. Lanari. Profesor Titular
de Dermatología, Universidad de Buenos Aires. Buenos Aires, Argentina.

Virginia M. González

Especialista en Dermatología. Coordinadora de la Sección de Dermatología
Oncológica y Dermatoscopia, Hospital Alemán. Buenos Aires, Argentina.

Rosario Peralta

Especialista en Dermatología. Docente auxiliar de la Cátedra de Dermatología,
Facultad de Medicina, Universidad de Buenos Aires, Buenos Aires.
Directora Médica, Centro Dermatológico del Sur. Puerto Madryn, Argentina.

Sonia Rodríguez Saa

Especialista en Dermatología. Médica de planta, Servicio de Dermatología, a cargo
del Consultorio de Tumores y Dermatoscopia, Hospital del Carmen, Obra Social
de Empleados Públicos (OSEP). Docente de la Cátedra de Dermatología,
Facultad de Medicina, Universidad de Mendoza. Mendoza, Argentina.

Gabriel Salerni

Doctor en Medicina, Máster en Investigación en Ciencias Clínicas, Especialista
en Dermatología. Médico dermatólogo, Hospital Provincial del Centenario.
Rosario, Argentina.

Cabo, Horacio

Dermatoscopia: Casos clínicos / Horacio Cabo; Virginia M. González;
Rosario Peralta; Sonia Rodríguez Saa; Gabriel Salerni.-
1a ed.- Ciudad Autónoma de Buenos Aires: Journal, 2018.
392 p.; 24 x 17 cm.

ISBN 978-987-3954-88-7

1. Dermatología. I. González, Virginia M. II. Peralta, Rosario.
III. Rodríguez Saa, Sonia. IV. Salerni, Gabriel. V. Título.
CDD 616.5

Copyright © 2018 Ediciones Journal S.A.
Viamonte 2146 1 "A" (C1056ABH) CABA, Argentina
ediciones@journal.com.ar | www.edicionesjournal.com

Producción editorial: Ediciones Journal S.A.
Diagramación: Diego Stegmann
Diseño de tapa: Le Voyer

IMPORTANTE: se ha puesto especial cuidado en confirmar la exactitud de la información brindada y en describir las prácticas aceptadas por la mayoría de la comunidad médica. No obstante, los autores, traductores, correctores y editores no son responsables por errores u omisiones ni por las consecuencias que puedan derivar de poner en práctica la información contenida en esta obra y, por lo tanto, no garantizan de ningún modo, ni expresa ni tácitamente, que esta sea vigente, íntegra o exacta. La puesta en práctica de dicha información en situaciones particulares queda bajo la responsabilidad profesional de cada médico.

Los autores, traductores, correctores y editores han hecho todo lo que está a su alcance para asegurarse de que los fármacos recomendados en esta obra, al igual que la pauta posológica de cada uno de ellos, coinciden con las recomendaciones y prácticas vigentes al momento de publicación. Sin embargo, puesto que la investigación sigue en constante avance, las normas gubernamentales cambian y hay un constante flujo de información respecto de tratamientos farmacológicos y reacciones adversas, se insta al lector a verificar el prospecto que acompaña a cada fármaco a fin de cotejar cambios en las indicaciones y la pauta posológica y nuevas advertencias y precauciones. Esta precaución es particularmente importante en los casos de fármacos que se utilizan con muy poca frecuencia o de aquellos de reciente lanzamiento al mercado. Quedan reservados todos los derechos. No se permite la reproducción parcial o total, el almacenamiento, el alquiler, la transmisión o la transformación de este libro, en cualquier forma o por cualquier medio, sea electrónico o mecánico, mediante fotocopias, digitalización u otros métodos, sin el permiso previo y escrito de Ediciones Journal S.A. Su infracción está penada por las leyes 11.723 y 25.446.

Libro de edición argentina
Impreso en India – Printed in India, 07/2018
Replika Press Pvt Ltd, Haryana, 131028

Queda hecho el depósito que establece la Ley 11.723
Se imprimieron 1000 ejemplares

*A nuestros maestros.
A nuestros pacientes, quienes nos han enseñado tanto.
A nuestras familias.*

Colaboradores

Alonso, Carlos Esteban

Especialista en Dermatología. Departamento de Tumores Cutáneos, Diagnóstico Médico Oroño. Buenos Aires, Argentina.

Bakos, Renato

Especialista en Dermatología. Jefe del Servicio de Dermatología, HCPA, UFRGS, Porto Alegre. Profesor Adjunto del Servicio de Dermatología, HCPA, UFRGS. Porto Alegre, Brasil.

Cabo, Horacio

Especialista en Dermatología. Doctor en Medicina. Ex Jefe de Servicio, Instituto de Investigaciones Médicas A. Lanari. Profesor Titular de Dermatología, Universidad de Buenos Aires. Buenos Aires, Argentina.

Cabrera, Raúl

Especialista en Dermatología. Jefe del programa de Posgrado de Dermatología. Profesor Titular, Universidad del Desarrollo, Clínica Alemana. Chile.

Cappetta, María Eugenia

Especialista en Dermatología. Buenos Aires Skin. Docente auxiliar, Instituto Universitario CEMIC. Buenos Aires, Argentina.

Carlos Ortega, Blanca

Especialista en Dermatología. Jubilada. Ex dermatóloga oncóloga del Instituto Mexicano del Seguro Social. México DF, México.

Claros, Mariana Giselle

Especialista en Clínica y Dermatología. Ex concurrente del Hospital de Clínicas. Miembro de SAD, CILAD, AAD. Argentina.

Chinchilla, Dante Andrés

Especialista en Dermatología. Médico de planta a cargo de la Sección Dermatoscopia, División de Dermatología, Hospital de Clínicas José de San Martín. Docente Adscripto, Facultad de Medicina, Universidad de Buenos Aires. Buenos Aires, Argentina.

D'Atri, Gisela

Especialista en Dermatología. Directora del Grupo MCI (Medicina Capilar Integral). Docente de Dermatología, Departamento de Medicina, Unidad Docente Hospitalaria del Hospital F. J. Muñoz. Docente de la Carrera de Médico Especialista en Dermatología, Facultad de Medicina, Universidad de Buenos Aires. Buenos Aires, Argentina.

Friedman, Paula

Especialista en Dermatología. Médica de planta, División de Dermatología, Instituto de Investigaciones Médicas A. Lanari, Facultad de Medicina, Universidad de Buenos Aires. Docente Auxiliar *ad-honorem*, División Dermatología, Instituto de Investigaciones Médicas A. Lanari, Facultad de Medicina, Universidad de Buenos Aires. Buenos Aires, Argentina.

González-Ramírez, Roger

Especialista en Dermatología. Dermatólogo, OnDerm Centro de Dermatología Especializada, Monterrey. Profesor de la Cátedra de Propedéutica Médica, Facultad de Medicina, Universidad Autónoma de Nuevo León. Monte Rey, México.

González, Virginia M.

Especialista en Dermatología. Coordinadora de la Sección de Dermatología Oncológica y Dermatoscopia, Hospital Alemán. Buenos Aires, Argentina.

Jaimes, Natalia

Especialista en Dermatología. Profesora Asistente, Dermatology and Cutaneous Surgery, Universidad de Miami, Miller School of Medicine. Florida, Estados Unidos.

Lago, Rosana

Especialista en Dermatología. Jefa de la Unidad de Dermatología, Hospital Durand. Docente Autorizada, Facultad de Medicina, Universidad de Buenos Aires. Buenos Aires, Argentina.

Larre Borges, Alejandra

Especialista en Dermatología. Hospital Británico. Profesora Adjunta, Cátedra de Dermatología, Coordinadora de la Unidad de Lesiones pigmentadas, Hospital de Clínicas, UDELAR. Montevideo, Uruguay.

Lovatto, Louise

Especialista en Dermatología. Dermatóloga, Hospital Santa Casa, Porto Alegre. Profesora de Dermatología, Universidad de Caxias do Sul. Brasil.

Marcucci, Carolina

Especialista en Dermatología. Médica dermatóloga, Hospital Álvarez. Buenos Aires, Argentina.

Marín, María Belén

Especialista en Dermatología. Médica de planta del Instituto de Investigaciones Médicas A. Lanari. Ayudante de Trabajos Prácticos de Dermatología, Universidad de Buenos Aires. Buenos Aires, Argentina.

Nicoletti Russi, María Sofía

Especialista en Dermatología. Dermatóloga, Hospital Británico, Montevideo. Profesora Adjunta de la Cátedra de Dermatología, Hospital de Clínicas. Montevideo, Uruguay.

Paschoal, Francisco

Especialista en Dermatología. Profesor Asistente de Dermatología, Facultad de Medicina de ABC, San Pablo. Doctor en Ciencias de la Salud. Facultad de Medicina, Universidad de San Pablo. San Pablo, Brasil.

Pedrini Cinqualbrez, María Florencia

Especialista en Dermatología. Médica de planta, CEMIC. Docente auxiliar, CEMIC. Buenos Aires, Argentina.

Peralta, Rosario

Especialista en Dermatología. Ayudante de la Cátedra de Dermatología, Carrera de Pregrado, Facultad de Medicina, Universidad de Buenos Aires. Directora Médica, Centro Dermatológico del Sur. Puerto Madryn, Argentina.

Quiñones, Ricardo

Especialista en Dermatología. Presidente de la Sociedad Mexicana de Cirugía Dermatológica y Oncológica. Profesor de Posgrado en Dermatología, Instituto Dermatológico de Jalisco. México.

Rezze, Gisele

Especialista en Dermatología. Coordinadora de Posgrado y Doctora en Oncología, Fundación Antonio Prudente. San Pablo, Brasil.

Rodríguez Saa, Sonia

Especialista en Dermatología. Médica de planta, Servicio de Dermatología, a cargo del Consultorio de Tumores y Dermatoscopia, Hospital del Carmen, Obra Social de Empleados Públicos (OSEP). Docente de la Cátedra de Dermatología, Facultad de Medicina, Universidad de Mendoza. Mendoza, Argentina.

Roldán Marín, Rodrigo

Especialista en Dermatología. Responsable Clínico de Oncodermatología, Facultad de Medicina, Universidad Nacional Autónoma de México. Profesor Asociado "C", tiempo completo, Facultad de Medicina, Universidad Nacional Autónoma de México. México DF, México.

Salerni, Gabriel

Especialista en Dermatología. Médico dermatólogo, Hospital Provincial del Centenario. Rosario, Argentina.

Schwartz A., Rodrigo

Especialista en Dermatología. Dermatólogo, Clínica Las Condes. Profesor Adjunto, Universidad de Chile. Santiago de Chile, Chile.

Índice

Prefacio	XIII
----------------	------

Primera sección

Conceptos fundamentales de Dermatoscopia

1 Introducción a la dermatoscopia	2
Horacio Cabo	
2 Algoritmo en dos pasos	6
Horacio Cabo - Rosario Peralta	
3 Criterios de lesiones melanocíticas	20
Sonia Rodríguez Saa - Gabriel Salerni	
3.1 Lesiones melanocíticas cutáneas	22
3.1.1 Principales estructuras dermatoscópicas	22
3.1.2 Patrones globales de los nevos melanocíticos	26
3.1.3 Nevos melanocíticos con características especiales	28
3.2 Localizaciones especiales	30
3.2.1 Lesiones pigmentadas en las palmas y las plantas	30
3.2.2 Lesiones en las mucosas	34
3.2.3 Cara	38
3.2.4 Uñas	42
4 Algoritmos para el diagnóstico de melanoma	45
Gabriel Salerni	
5 Cuadro con la morfología y patrones vasculares	49
Virginia M. González	
6 Esquemas con los criterios de lesiones no melanocíticas	54
Virginia M. González	
6.1 Queratosis seborreica (lentigo actínico y queratosis seborreica clásica)	54
6.2 Dermatofibroma	56
6.3 Carcinoma basocelular	60
6.4 Queratosis actínicas y carcinoma espinocelular	65
6.4.1 Queratosis actínicas	65
6.4.2 Enfermedad de Bowen	67
6.4.3 Carcinoma espinocelular	68

Segunda sección Casos clínicos

1 Lesiones melanocíticas benignas	73
Caso 1 • Nevo melanocítico adquirido / Giselle Claros	74
Caso 2 • Nevo melanocítico adquirido / Ricardo Quiñones	76
Caso 3 • Nevo melanocítico adquirido / Sonia Rodríguez Saa	79
Caso 4 • Nevo azul / Rosario Peralta	82
Caso 5 • Nevo combinado / Ricardo Quiñones	84
Caso 6 • Nevo de Clark / Rodrigo Roldán	87
Caso 7 • Nevo de Clark / María Sofía Nicoletti Russi	89
Caso 8 • Nevo recurrente / Gabriel Salerni	92
Caso 9 • Nevo de Spitz / María Florencia Pedrini	95
Caso 10 • Nevo de Spitz / Carlos Alonso	99
Caso 11 • Nevo melanocítico congénito con melanoma asociado / Alejandra Larre Borges - María Sofía Nicoletti Russi	102
Caso 12 • Nevo melanocítico congénito / Virginia M. González	105
2 Melanoma	109
Caso 13 • Melanoma extensivo superficial / Blanca Carlos Ortega	110
Caso 14 • Melanoma extensivo superficial / Carlos Alonso	113
Caso 15 • Melanoma extensivo superficial / Virginia M. González	115
Caso 16 • Melanoma extensivo superficial / Horacio Cabo	118
Caso 17 • Lentigo maligno / Virginia M. González	120
Caso 18 • Lentigo maligno / Gabriel Salerni	123
Caso 19 • Lentigo maligno / Dante Andrés Chinchilla	126
Caso 20 • Melanoma nodular / Carolina Maruccci	129
Caso 21 • Melanoma nodular / Gabriel Salerni	132
Caso 22 • Melanoma amelanótico / Roxana Lago	135
Caso 23 • Melanoma amelanótico / Sonia Rodríguez Saa	140
Caso 24 • Metástasis de melanoma / Francisco Macedo Paschoal	143
Caso 25 • Melanoma intradérmico primario / Raúl Cabrera	146
Caso 26 • Melanoma acral / Alejandra Larre Borges	149
Caso 27 • Melanoma ungueal / Renato Bakos	153
3 Lesiones no melanocíticas benignas	157
Caso 28 • Dermatofibroma / Rosario Peralta	158
Caso 29 • Dermatofibroma / Virginia M. González	161
Caso 30 • Queratosis seborreica / Rosario Peralta	164

XII Dermatoscopia: Casos clínicos

Caso 31 • Queratosis seborreica / Gabriel Salerni	167
Caso 32 • Queratosis seborreica / Virginia M. González	170
Caso 33 • Queratosis seborreica / Horacio Cabo	173
Caso 34 • Queratosis seborreica irritada / Rodrigo Roldán	176
Caso 35 • Lesiones vasculares / Rosario Peralta	179
Caso 36 • Lesiones vasculares / Gabriel Salerni	182
Otras lesiones	185
Caso 37 • Hiperplasia sebácea / Gabriel Salerni	185
Caso 38 • Acanthoma de células claras / Natalia Jaimes	188
Caso 39 • Pilomatrixoma / Roxana Lago	191
Caso 40 • Molusco contagioso / Virginia M. González	193
Caso 41 • Cilindroma / María Florencia Pedrini	196
4 Lesiones no melanocíticas malignas	199
Caso 42 • Carcinoma basocelular superficial / Giselle Claros	200
Caso 43 • Carcinoma basocelular superficial / Rosario Peralta	203
Caso 44 • Carcinoma basocelular superficial / Virginia M. González	206
Caso 45 • Carcinoma basocelular / María Belén Marín	209
Caso 46 • Carcinoma basocelular / Horacio Cabo	212
Caso 47 • Carcinoma basocelular: fibroepitelioma de Pinkus / Francisco Macedo Paschoal	215
Caso 48 • Carcinoma basocelular esclerodermiforme / Gisele Rezze	218
Caso 49 • Queratosis actínica / María Belén Marín	220
Caso 50 • Queratosis actínica / Virginia M. González	223
Caso 51 • Bowen no pigmentado / Natalia Jaimes	227
Caso 52 • Bowen no pigmentado / Virginia M. González	231
Caso 53 • Bowen pigmentado / Carolina Marcucci	234
Caso 54 • Carcinoma espinocelular invasor / Dante Andrés Chinchilla	237
Caso 55 • Carcinoma espinocelular invasor / Louise Lovato	240
Caso 56 • Sarcoma de Kaposi / Gabriel Salerni - Rosario Peralta	243
Caso 57 • Enfermedad de Paget pigmentado / Louise Lovato	246
5 Localizaciones especiales	249
Genitales	250
Caso 58 • Nevo / Sonia Rodríguez Saa	250
Caso 59 • Melanosis genital / Rosario Peralta	252
Caso 60 • Melanosis genital / María Sofia Nicoletti Russi	255
Caso 61 • Melanoma / Sonia Rodríguez Saa	259
Caso 62 • Melanoma / Gisele Rezze	262
Caso 63 • Carcinoma basocelular / Horacio Cabo	265
Caso 64 • Carcinoma espinocelular / Gabriel Salerni	268
Caso 65 • Verruga en el meato uretral / Virginia M. González	271
Palmas y plantas	274
Caso 66 • Nevo congénito acral / Virginia M. González	274
Caso 67 • Nevo congénito acral / Rosario Peralta	278
Caso 68 • Nevo congénito acral / Rosario Peralta	281
Caso 69 • Nevo congénito acral / Paula Friedman	284
Caso 70 • Melanoma / Sonia Rodríguez Saa	287
Caso 71 • Hemorragia subcórnea / Rosario Peralta	290
Caso 72 • Poroma ecrico / Horacio Cabo	293
Caso 73 • Granuloma piógeno / Gabriel Salerni	295
Lesiones ungueales	298
Caso 74 • Melanoniquia / Horacio Cabo	298
Caso 75 • Nevos / Rosario Peralta	300
Caso 76 • Melanoma / Gabriel Salerni	303
Caso 77 • Melanoma / Virginia M. González	306
Caso 78 • Carcinoma espinocelular / Gabriel Salerni	309
Caso 79 • Hemorragia subungueal / Rosario Peralta	312
Lesiones faciales	314
Caso 80 • Lentigos actínicos / Sonia Rodríguez Saa	314
Caso 81 • Lentigo solar / Virginia M. González	317
Caso 82 • Nevos / Rodrigo Schwartz	320
Caso 83 • Nevos / Sonia Rodríguez Saa	322
Caso 84 • Melanoma / Rodrigo Schwartz	325
Caso 85 • Melanoma / Rosario Peralta	329
Caso 86 • Carcinoma basocelular / Virginia M. González	332
Caso 87 • Queratosis actínicas / Rosario Peralta	335
Caso 88 • Carcinoma espinocelular / Blanca Carlos Ortega	338
Caso 89 • Lentigo eruptivo facial posinflamatorio / Raúl Cabrera	341
Lesiones en labios y boca	344
Caso 90 • Melanosis y lentigo / Horacio Cabo	344
Caso 91 • Melanosis y lentigos / Gabriel Salerni	347
Dermatitis inflamatorias	350
Caso 92 • Psoriasis / Sonia Rodríguez Saa	350
Caso 93 • Liquen plano / Paula Friedman	353
Caso 94 • Liquen plano / Gabriel Salerni	356
Caso 95 • Eccema / Sonia Rodríguez Saa	359
Caso 96 • Liquen escleroatrófico extragenital / Renato Bakos	362
Caso 97 • Dermatitis purpúrica benigna / Sonia Rodríguez Saa	365
Caso 98 • Poroqueratosis / Gabriel Salerni	368
Triscopía	371
Caso 99 • Alopecia areata / Gisela D'Atri	371
Caso 100 • Alopecia androgenética / Eugenia Cappetta	374
Caso 101 • Liquen plano folicular / Gisela D'Atri	377
Caso 102 • Tricotilomanía / Eugenia Cappetta	380
Miscelánea	383
Caso 103 • Lesiones combinadas / Sonia Rodríguez Saa	383
Caso 104 • Escabiosis / Sonia Rodríguez Saa	386
Caso 105 • Tungiasis / Horacio Cabo	388
Índice de términos	391

Prefacio

Hace 25 años me enamoré de la dermatoscopia. Me costaba entender la razón por la que los dermatólogos decidían extirpar uno o más nevos y me preguntaba por qué sacar ese y no el otro. La dermatoscopia despertó en mí un enorme interés al brindarme elementos concretos para tomar decisiones sobre cómo conducirme de una forma más científica ante las lesiones pigmentadas, y me introdujo en un universo de formas y colores que aún hoy me deslumbra.

He tenido la suerte de estar presente y participar activamente del crecimiento de esta técnica y, también, la fortuna de estar rodeado de los mejores dermatoscopistas, quienes desinteresadamente siempre me han ayudado y enseñado.

Después de una larga trayectoria, veo hoy con alegría el crecimiento de la dermatoscopia argentina y latinoamericana, y muchos de sus exponentes han sido mis alumnos.

Luego de que Ediciones Journal confiara una vez más en mí y aceptara la propuesta de realizar este libro de casos, decidí convocar a cuatro dermatólogos con una amplia experiencia en el tema y una enorme capacidad de trabajo.

El Dr. Gabriel Salerni, de Rosario, Santa Fe, que luego de una larga pasantía en el Clinic de Barcelona cosechó sus frutos y hoy sus trabajos se citan frecuentemente, y es un activo participante de la dermatoscopia a nivel mundial.

La Dra. Virginia M. González, de la Ciudad Autónoma de Buenos Aires, trabajadora incansable que desde el Hospital Alemán dirige el área de Dermatoscopia y Oncología en el Servicio de Dermatología, nos ayudó a ordenarnos en el clásico desorden de empezar a soñar un libro.

La Dra. Sonia Rodríguez Saa, de Mendoza, siempre dispuesta a colaborar, aportó su sólida experiencia ganada en los numerosos cursos en su cátedra, en su servicio y su crecimiento continuo en el tema. Su trabajo en la coordinación del diseño gráfico fue excelente.

Finalmente, la Dra. Rosario Peralta, con quien me une un afecto especial y con quien hemos trabajado juntos en el hospital y en la práctica privada hasta que, sabiamente, ya hace unos años, regresó a Puerto Madryn (Provincia del Chubut, en la patagonia argentina) su lugar de origen, donde el promisorio futuro que la esperaba ya es una realidad. Rosario fue la coordinadora general de esta obra y el contacto directo con la editorial.

Dermatoscopia: Casos clínicos es un libro donde intentamos enseñar esta técnica desde un escenario más real y quizás muy similar a lo que nos ocurre todos los días en nuestra práctica médica. Sus casos, imágenes y gráficos, además de su contenido científico, lo hacen muy ameno para la lectura. Estoy seguro de que será un libro de consulta tanto para los que se inician como para los más experimentados.

Quiero agradecer a Ediciones Journal por su continuo apoyo y por la confianza depositada en nosotros, y a todos los autores que han colaborado en esta obra.

A los cuatro editores que me acompañaron el mayor de mis respetos y agradecimiento. *Dermatoscopia: Casos clínicos* es su obra y estoy seguro que ustedes, lectores, la van a disfrutar.

Prof. Dr. Horacio A. Cabo



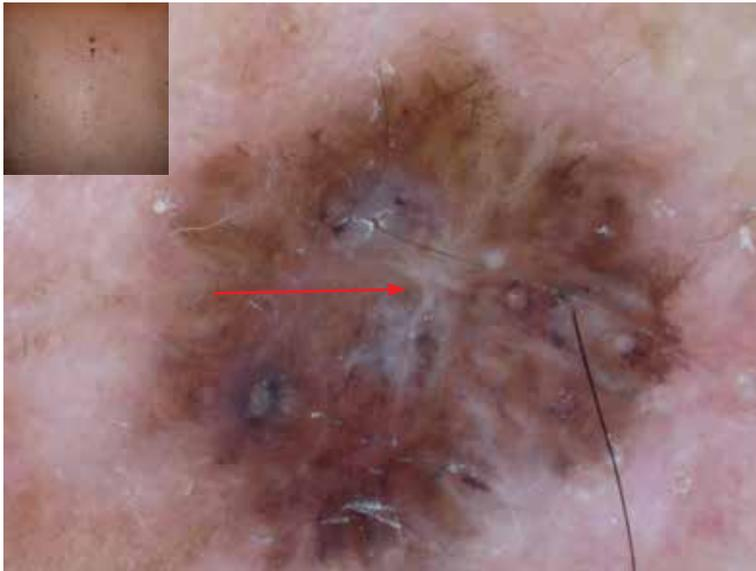

Figura 2.22 Líneas o áreas blanco-brillantes (*flecha roja*).



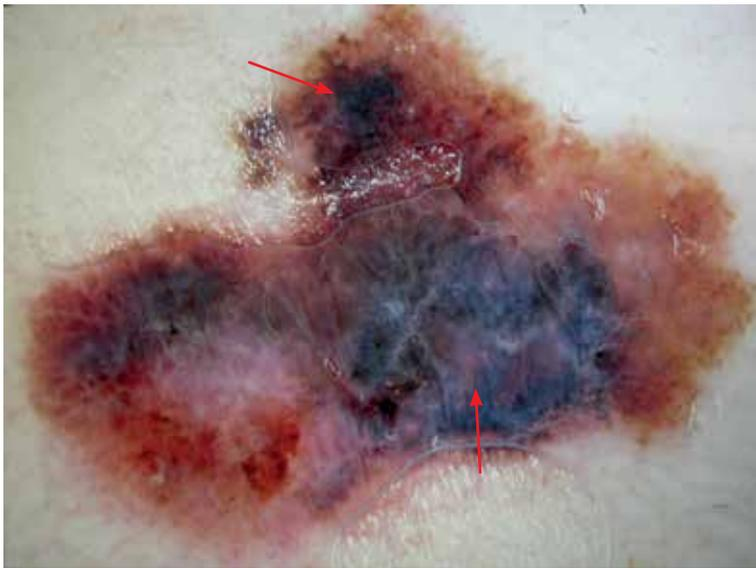

Figura 2.23 Pigmentación asimétrica (*flechas rojas*) con patrón multicomponente.

Bibliografía de consulta

- Cabo H. Color Atlas of Dermoscopy. New Delhi: Jaypee Brothers Medical Publishers Ltd, 2017.
Cabo H. Dermatoscopia: una técnica en dos etapas. En: Cabo H (ed.). Dermatoscopia. 2ª ed. Buenos Aires: Ediciones Journal, 2012; p. 73-82.
Marghoob A, Braun R, Kopf A. Atlas of Dermoscopy. London: Taylor & Francis, 2005.
Marghoob AA, Braun R. Proposal for a revised 2-step algorithm for the classification of lesions of the skin using dermoscopy. Arch Dermatol 2010; 146 (4): 426-8.

Caso 9 • Nevo de Spitz / María Florencia Pedrini

Presentación del caso

Historia clínica

Paciente de sexo femenino, de 9 años de edad, que es traída a la consulta por presentar en el miembro superior izquierdo una lesión nodular eritematosa de 13 mm de diámetro, de seis meses de evolución.



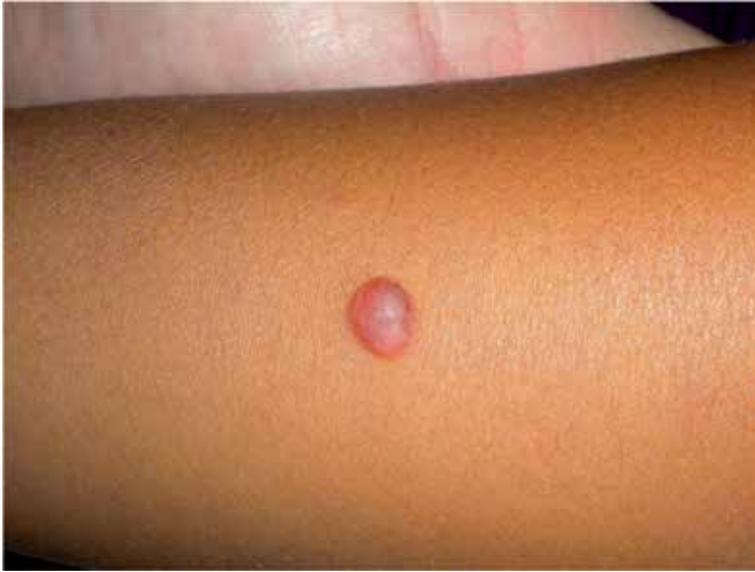

Foto 1 Imagen clínica.



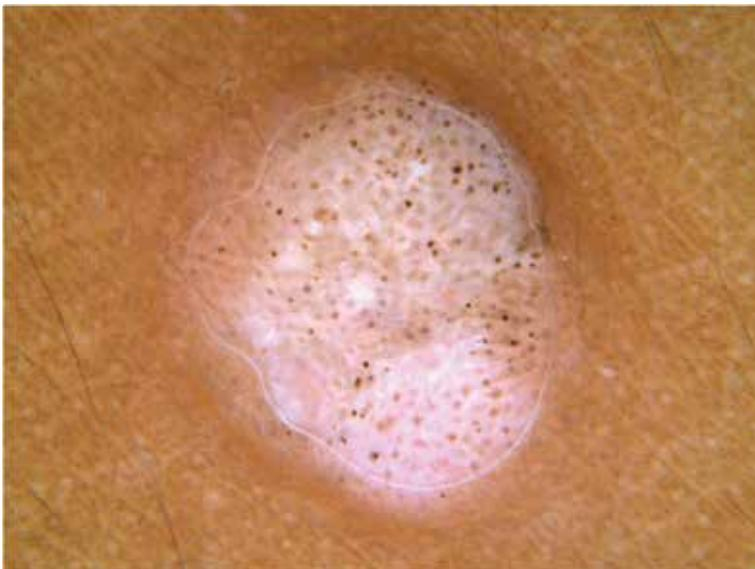

Foto 2 Imagen dermatoscópica (magnificación 10x).

Caso 36 • Lesiones vasculares / Gabriel Salerni

Presentación del caso

Historia clínica

Paciente de sexo masculino, de 22 años, que consulta por una lesión en la cara interna de la rodilla derecha, de 1,5 cm de diámetro. La lesión ha hecho su aparición hace cuatro meses y presenta un crecimiento progresivo, de tonalidad azul-violácea, asociado a sangrado ocasional.



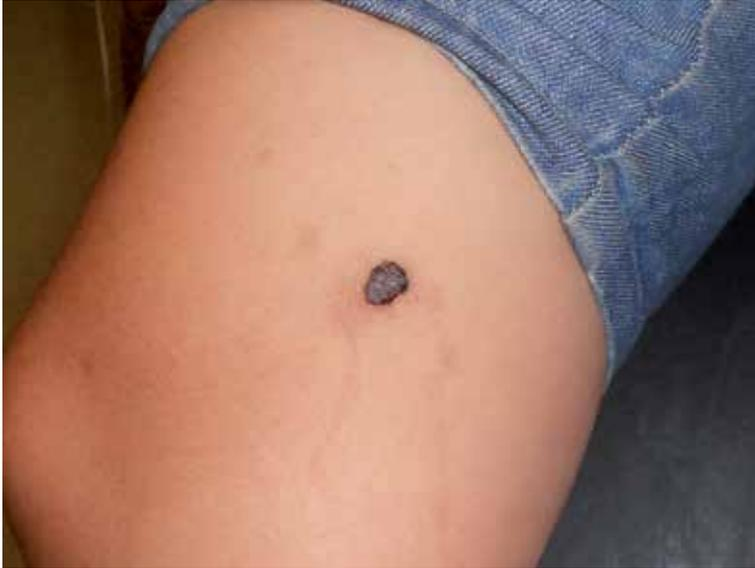

Foto 1 Imagen clínica.



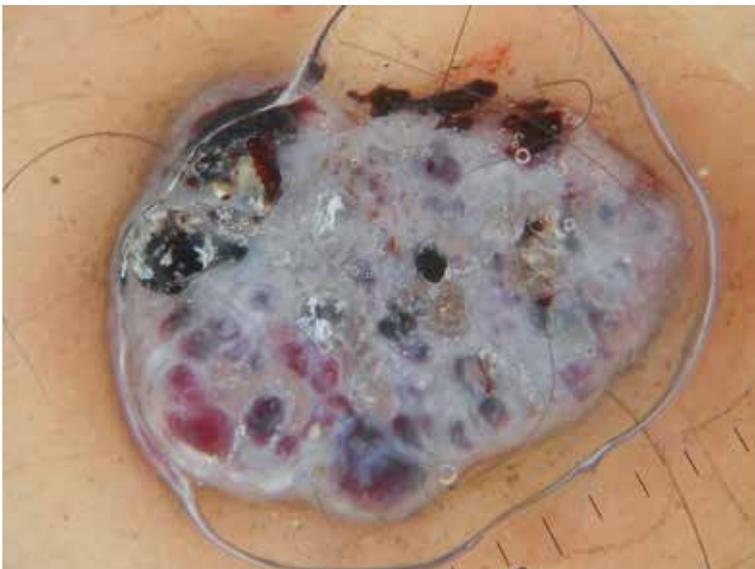

Foto 2 Imagen dermatoscópica.

Caso 46 • Carcinoma basocelular / Horacio Cabo

Presentación del caso

Historia clínica

Paciente de 67 años, de sexo masculino, con una lesión en el cuero cabelludo de más de tres años de evolución.



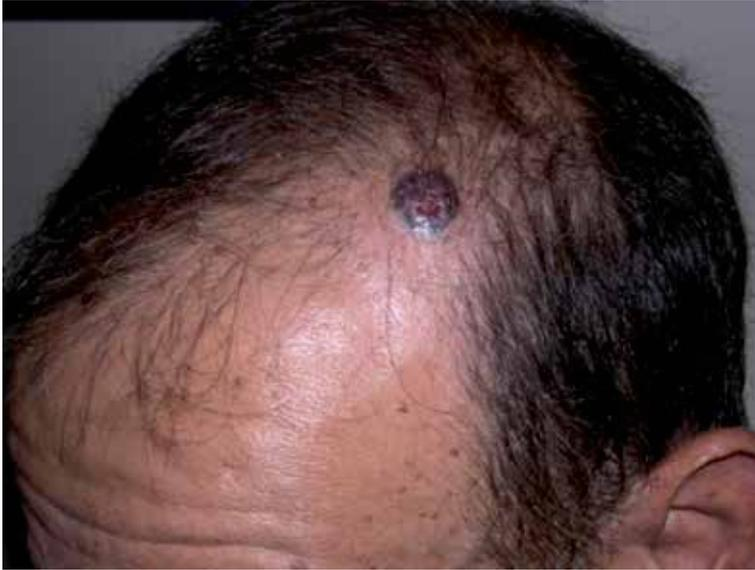

Foto 1 Imagen clínica. Lesión nodular, pigmentada, con una ulceración central en el cuero cabelludo.



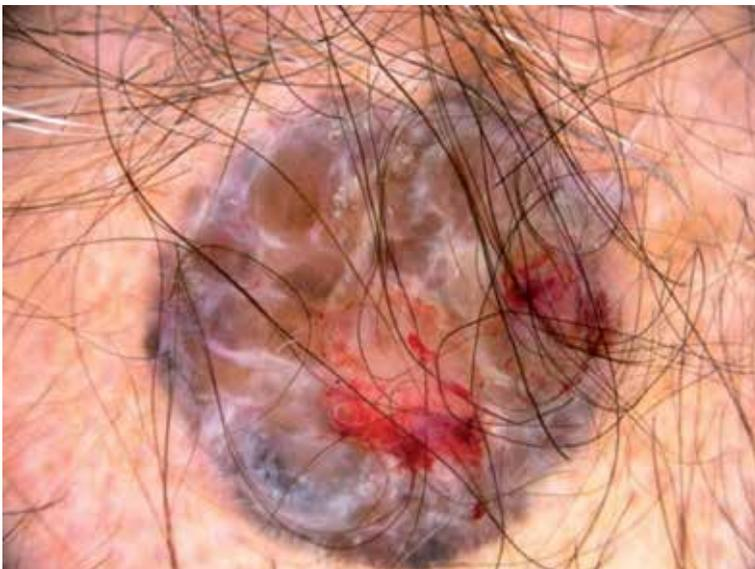

Foto 2 Imagen dermatoscópica.

Resolución del caso

Diagnóstico

Melanoma *in situ* ungueal.

Características principales

Melanoniquia longitudinal en banda, con líneas irregulares de distinto grosor, de tonalidad marrón claro y marrón oscuro con pérdida del paralelismo.



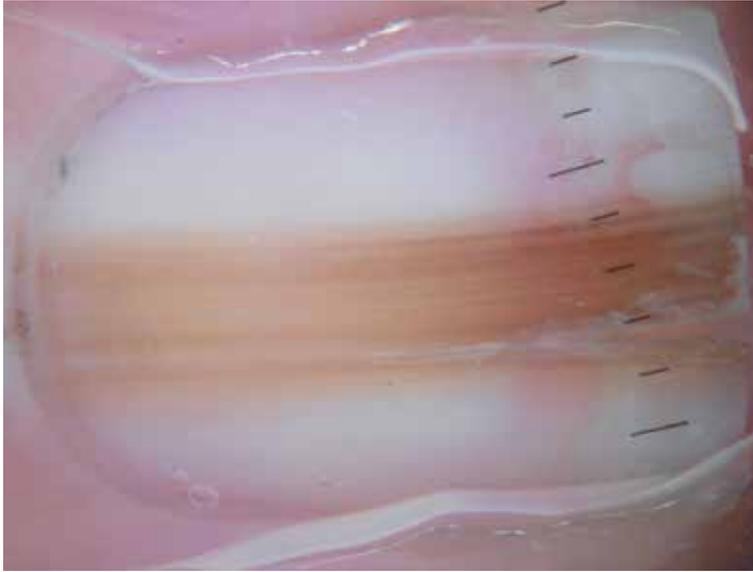

Foto 3 Con dermatoscopia de luz polarizada se observa una pigmentación de la lámina ungueal que se extiende del extremo proximal al distal (melanoniquia longitudinal), constituida por una coloración marrón claro de fondo y líneas de color marrón oscuro, de distinto grosor y con pérdida del paralelismo.

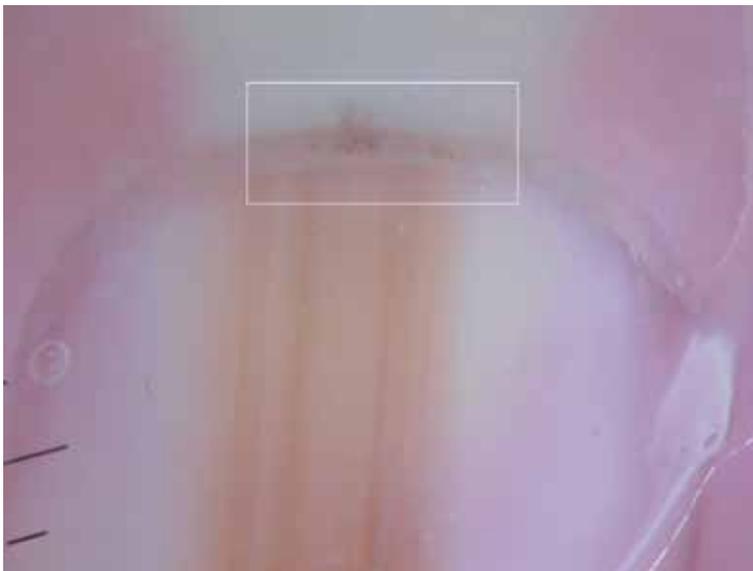

Foto 4 A mayor aumento se observa pigmentación de la cutícula no visible en la exploración a ojo desnudo (microsigno de Hutchinson).